



Alexis LACOUT

Patient de 76 ans

Cirrhose OH

Ascite

Hypoxie







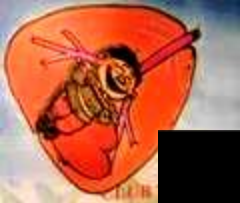

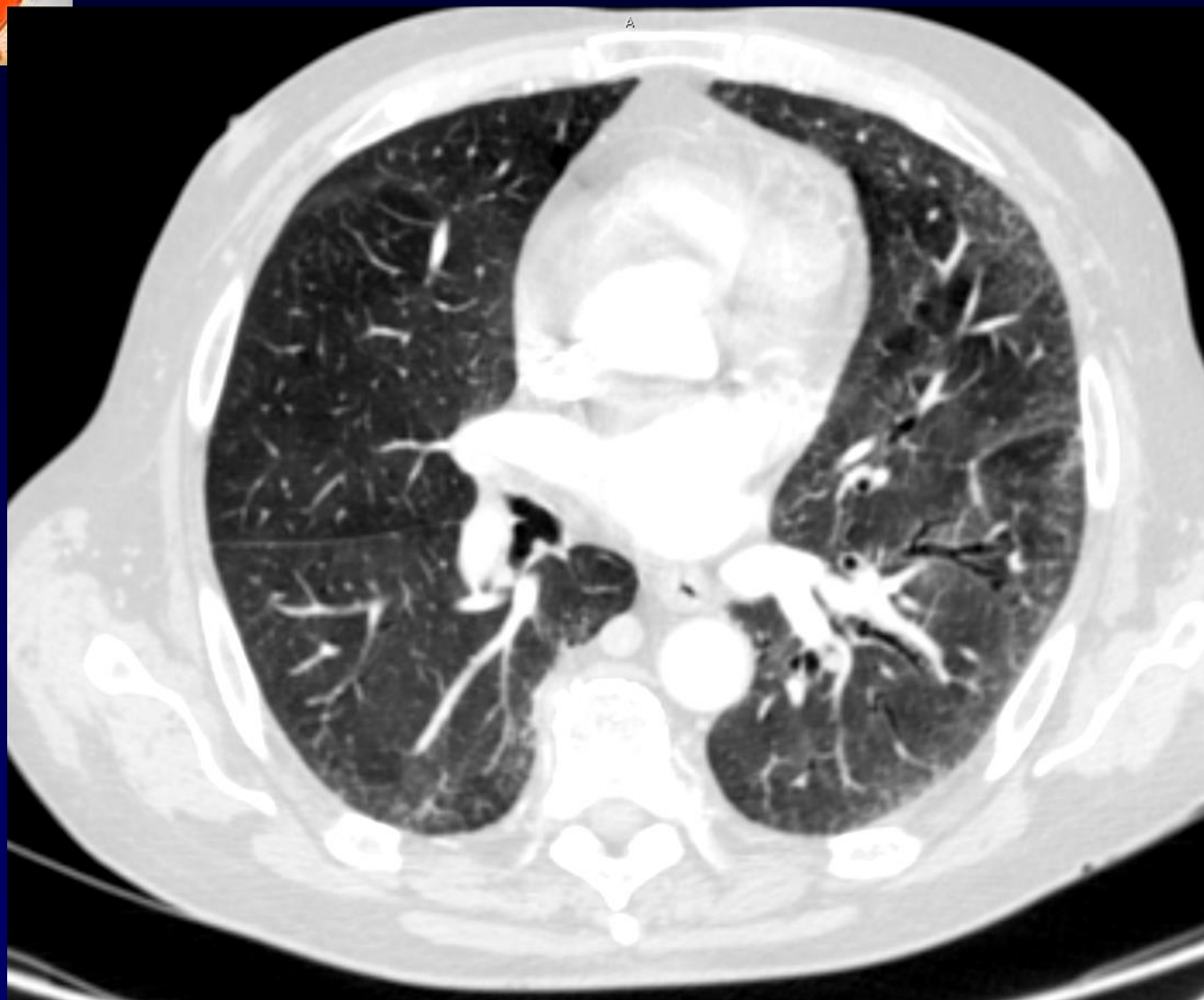

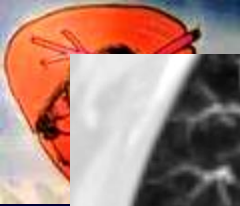

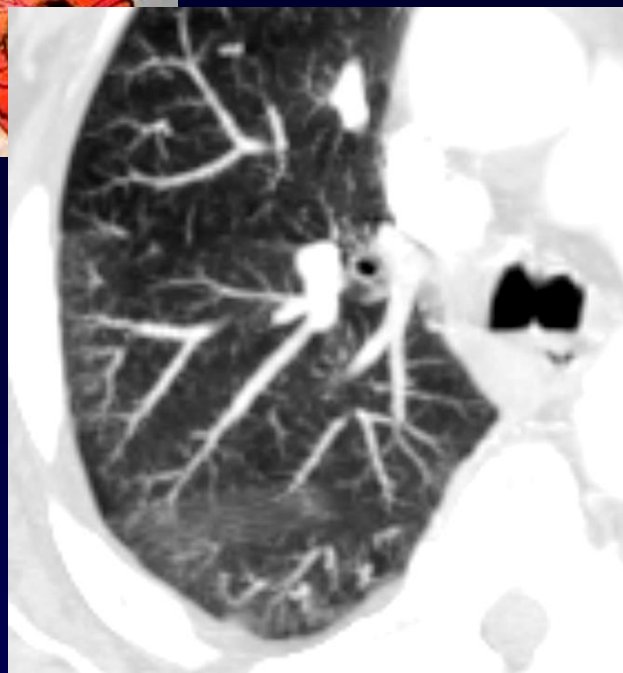

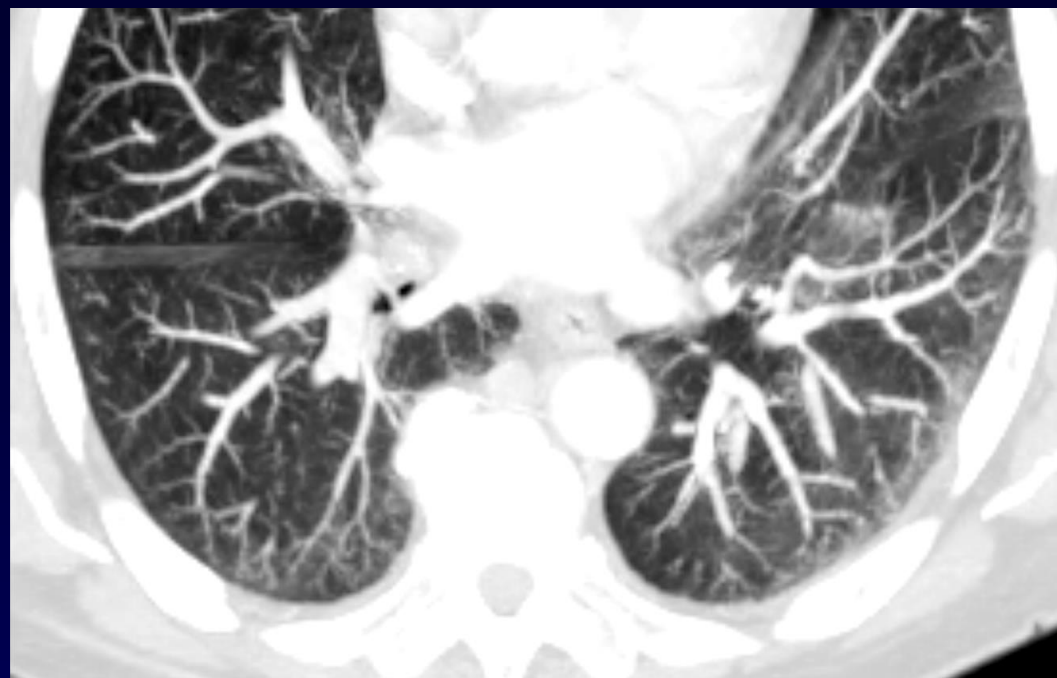

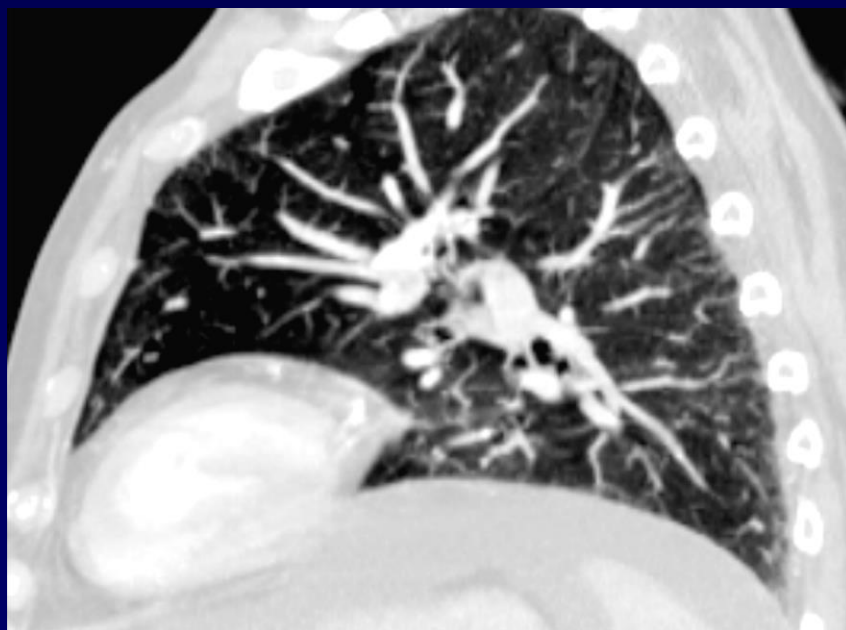

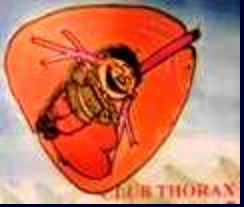

Diagnostic ?



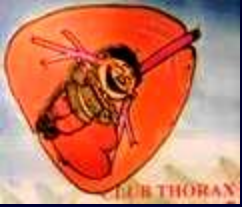

Diagnostic

Syndrome hépato-pulmonaire

$\text{PaO}_2 < 70 - 80 \text{ mm Hg}$

Gradient alvéolo-capillaire en O_2 en AA $\geq 15-20 \text{ mmHg}$

Platypnée – orthodéoxie

Dilatation capillaire pulmonaire – shunt (MAV)

Echographie cardiaque de contraste

Rodriguez-Roisin R et al. NEJM 2008;358:2378-87





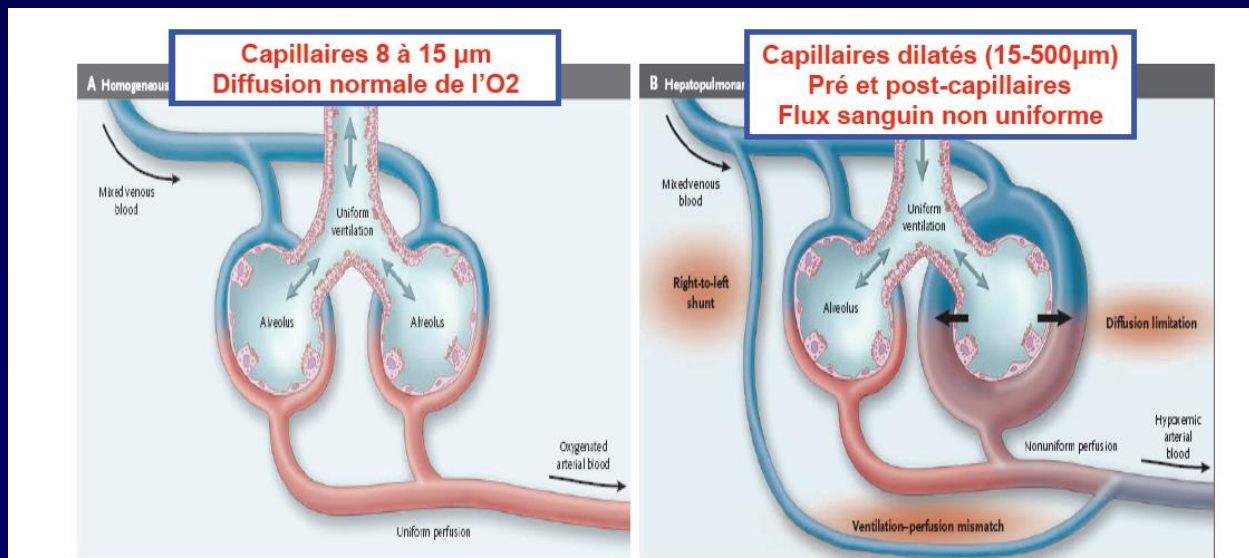

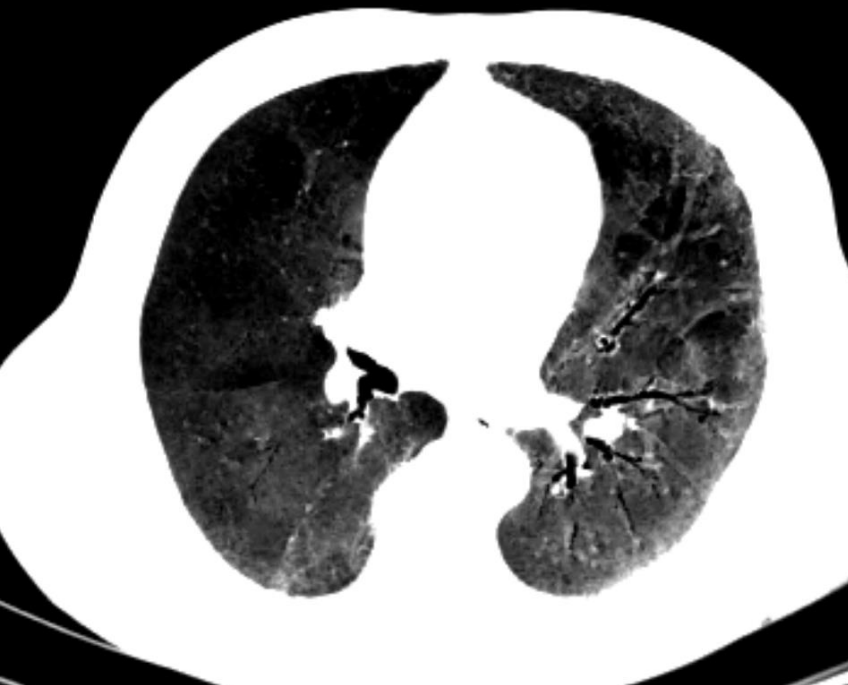

Mini mip : mise en
évidence des
vaisseaux sous
pleuraux dilatés

